Augmentation de crête osseuse

Chirurgie des Drs Estelle Bray et Benoît L'Enfant (Nantes)



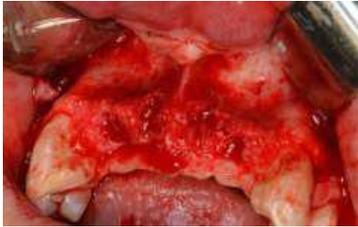

1. Situation initiale
Traumatisme alvéolo-dentaire
avec déficit osseux horizontal



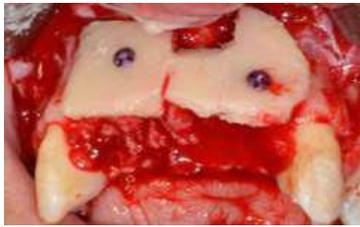

2. Greffe d'apposition d'os
pariétal



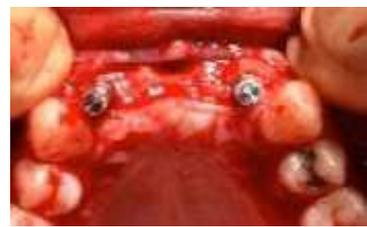

3. Pose de deux implants 4
mois après la greffe



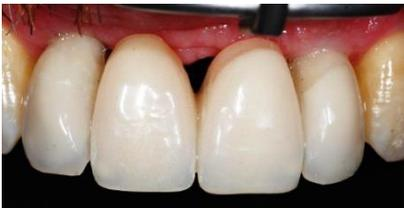

4. Déficit osseux horizontal en
regard des intermédiaires de
bridge



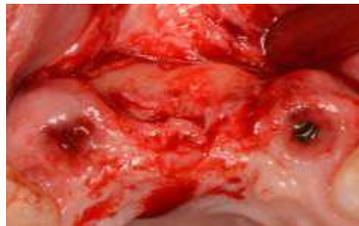

5. Résorption du greffon



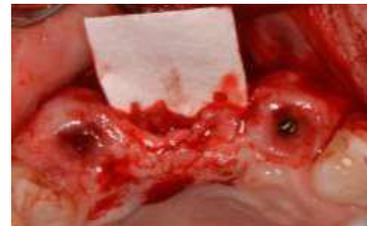

6. Mise en place de la
membrane Tisseos®



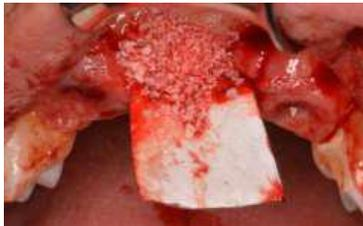

7. Comblement osseux



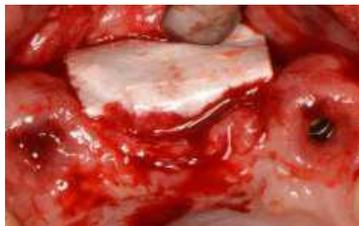

8. Couverture du défaut par
la membrane



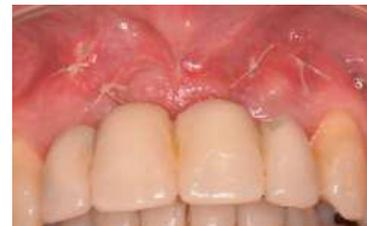

9. Cicatrisation du site à 8
jours



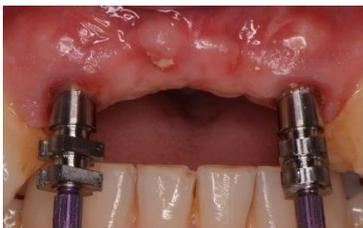

10. Réalisation des
empreintes après 4 mois



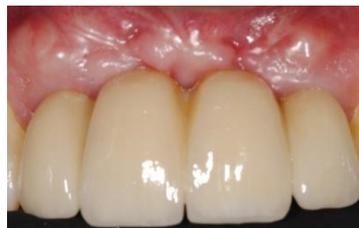

11. Mise en place du bridge
transversé définitif



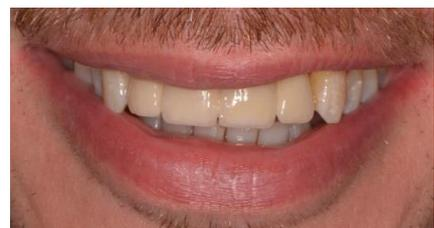

12. Situation finale