

Préservation alvéolaire

Chirurgie du Dr. Jean-François Morlock (Tours)



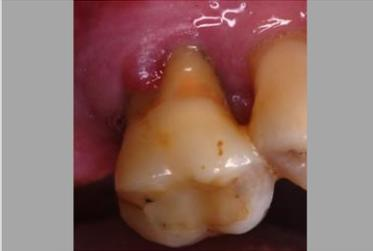

1. Situation clinique avant avulsion



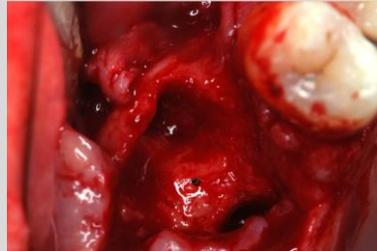

2. Alvéole après extraction



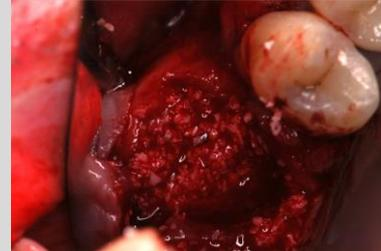

3. Mise en place du biomatériau



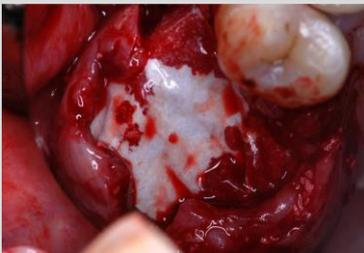

4. Mise en place de la membrane Tisseos®



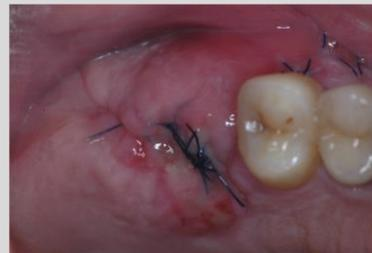

5. Cicatrisation à 5 jours



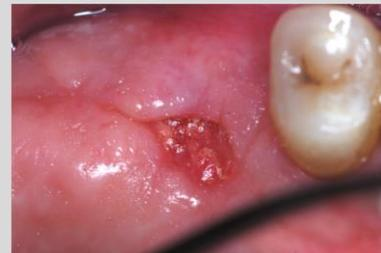

6. Cicatrisation à 28 jours



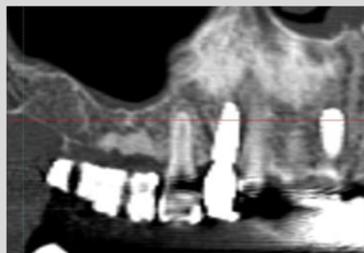

7. contrôle radiographique à 6 mois



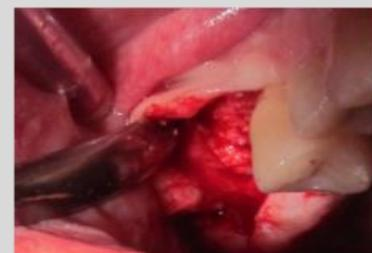

8. Cicatrisation de l'alvéole à 6 mois



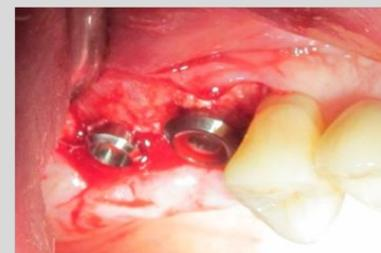

9. Pose de deux implants



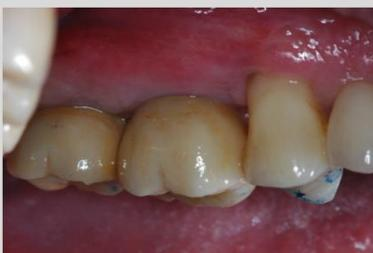

10. Prothèses d'usage

Lors de l'extraction d'une dent, l'os alvéolaire se résorbe plus ou moins, indépendamment du délai entre l'extraction et la pose ultérieure d'un implant.

- Le comblement de l'alvéole par un biomatériau permet de limiter ce problème
- La membrane Tisseos® permet un bon coffrage du biomatériau et une cicatrisation complète des alvéoles même en cas d'exposition.