

ROG en pose immédiate d'implant

Chirurgie du Dr. Laurent Théry (La Chapelle sur Erdre)



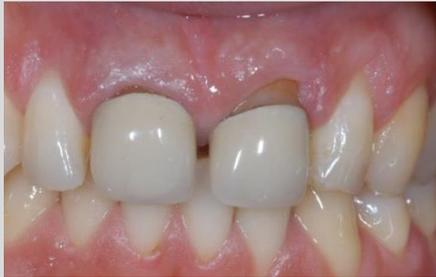

1. Situation initiale
(Suppuration sur 21 en distal)



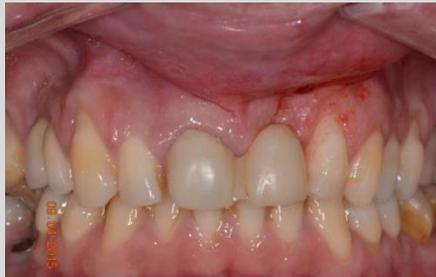

2. Situation préopératoire



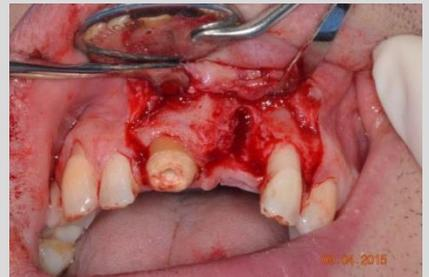

3. Crête osseuse après
élévation du lambeau



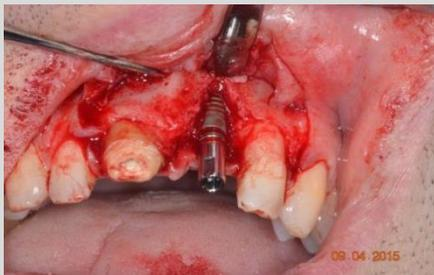

4. Pose de l'implant



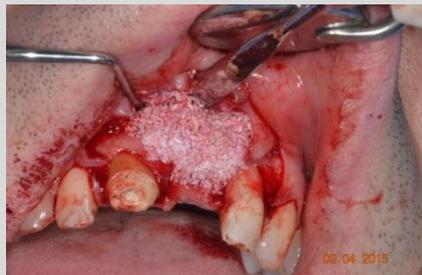

5. comblement osseux



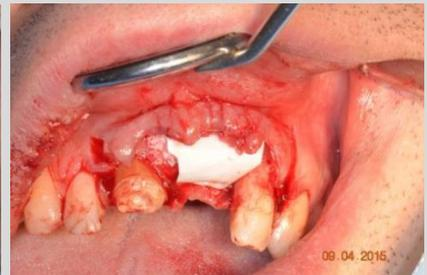

6. Mise en place de la
membrane Tisseos®



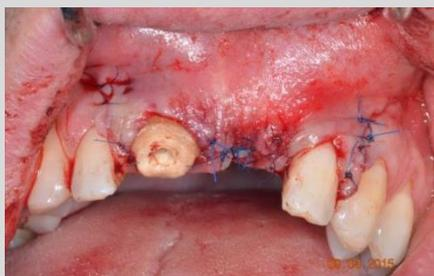

7. sutures



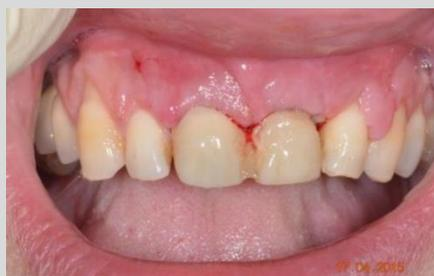

8. Situation clinique à 10
jours post-opératoire



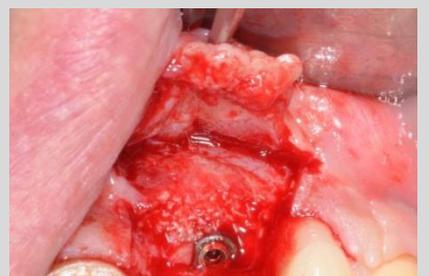

9. Réouverture à 4 mois
post-opératoire

La réouverture à 4 mois post- opératoire permet de mettre en évidence la régénération complète de la crête osseuse sur les 4 spires de l'implant exposée à J0 et la résorption totale de la membrane Tisseos® à 4 mois chez ce patient.