

ROG en pose différée d'implant

Chirurgie du Dr. Alain Hoornaert (Nantes)



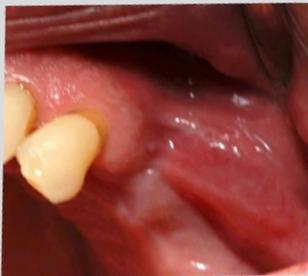

1. Situation clinique initiale



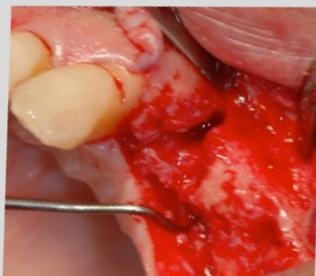

2. Défaut osseux après élévation du lambeau



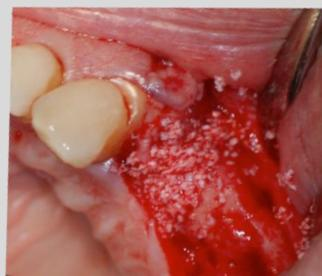

3. Comblement du défaut avec un bioatériau



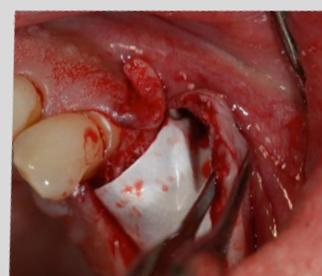

4. Mise en place de la membrane Tisseos



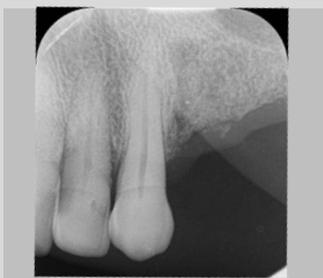

5. Radiographie post-opératoire



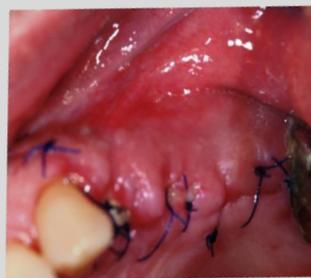

6. Cicatrisation du site à 8 jours post-opératoire



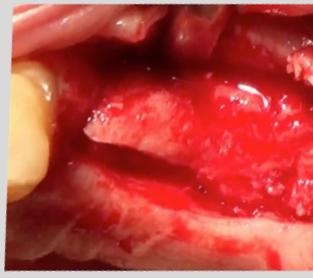

7. Situation clinique à 4 mois. On observe un gain osseux horizontal



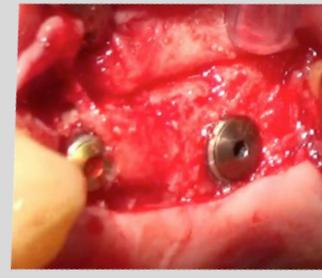

8. Pose de deux implants à 4 mois



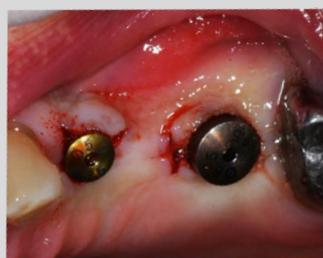

9. Réouverture à 6 mois



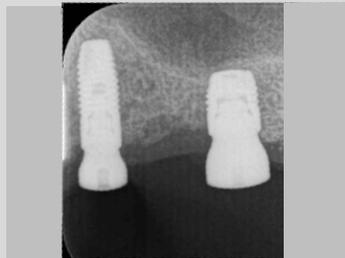

10. Radiographie de contrôle à 6 mois



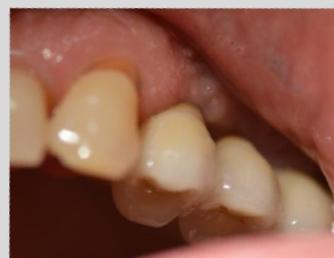

11. Restauration finale